

ATLAS COM IMAGENS DE DIAGNÓSTICOS DIFERENCIAIS PARA MONKEYPOX

Vigilância em Saúde | Centro de Informações Estratégicas em Vigilância em Saúde Nº 01 | 04.04.23

1. MONKEYPOX



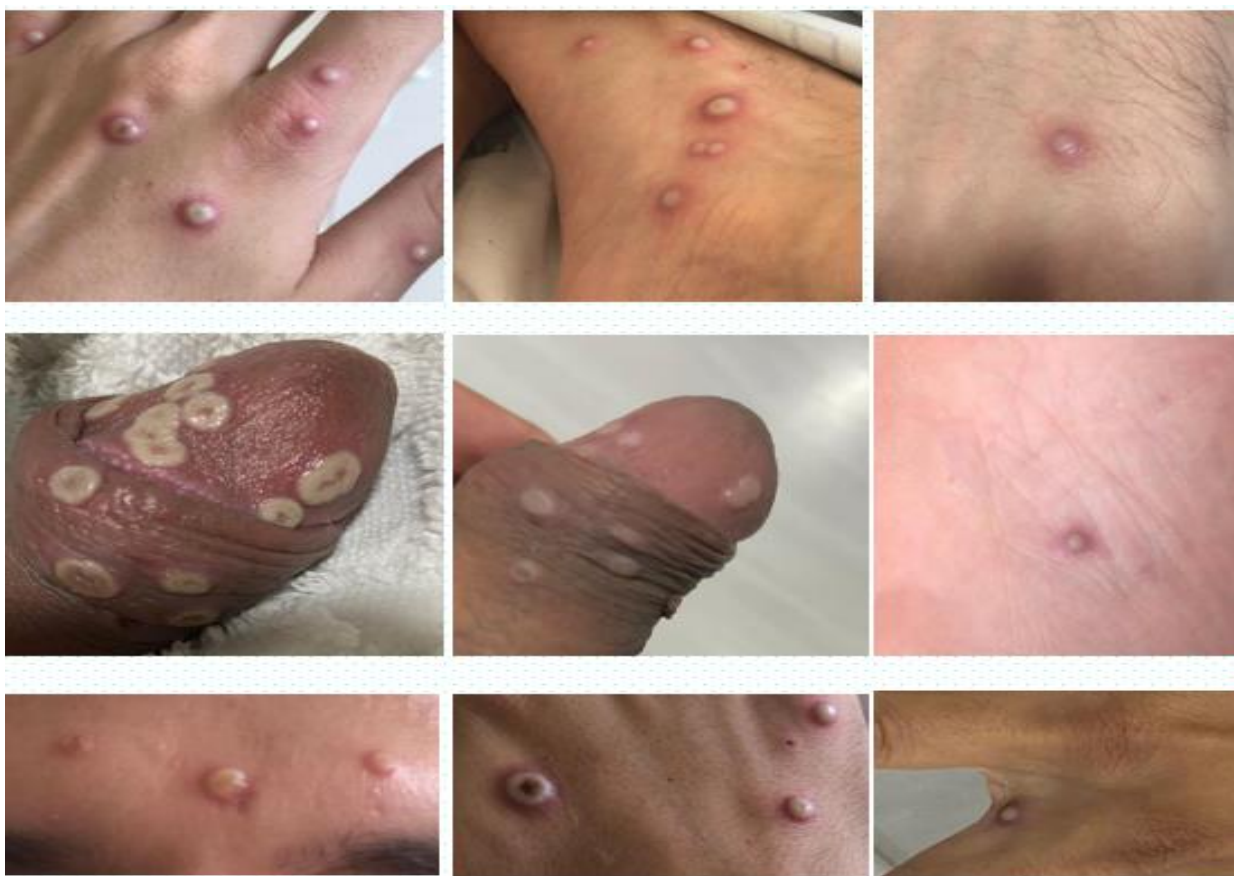

*Imagens ilustrativas

EVOLUÇÃO DAS LESÕES



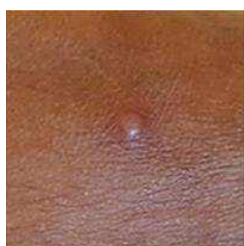

Vesícula inicial



Pequena pústula



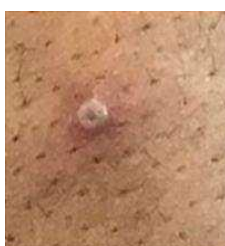

Pústula umbilicada



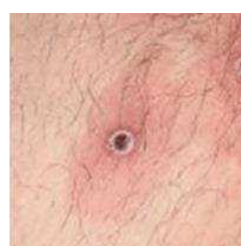

Lesão ulcerada



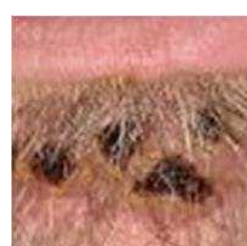

Crostas

2. CATAPORA/VARICELA – HERPES ZOSTER (VZV)



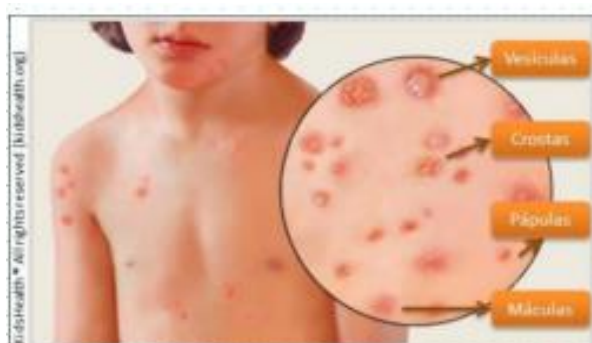

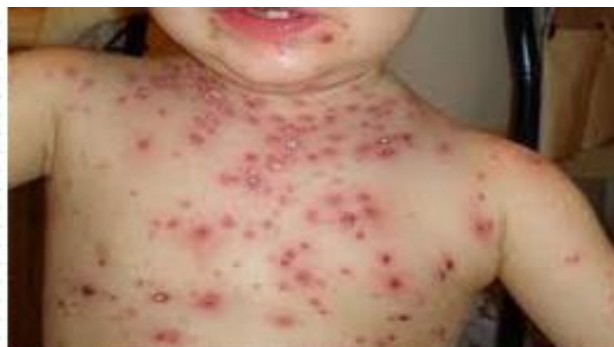

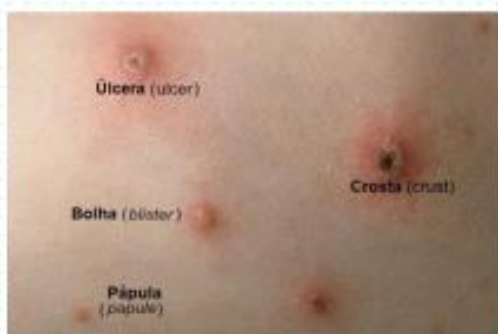

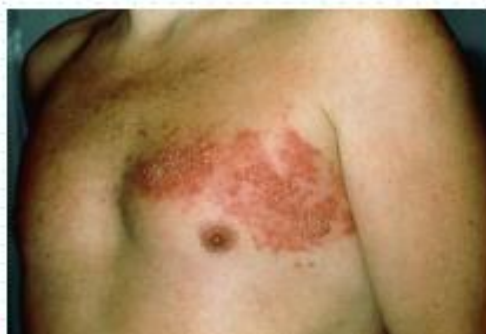

*Imagens ilustrativas

3. HERPES SIMPLES (HSV 1 E 2)



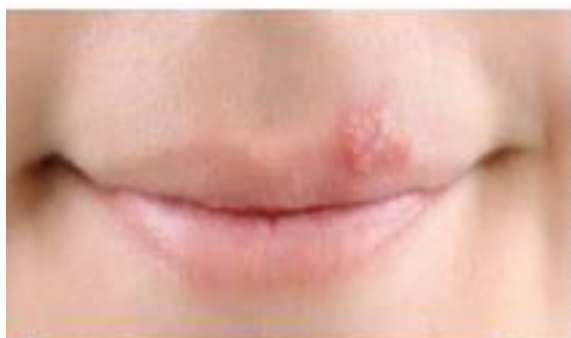

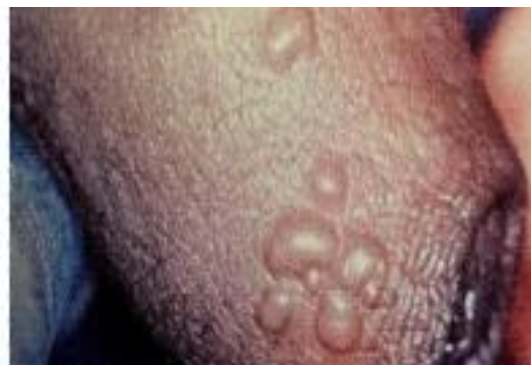

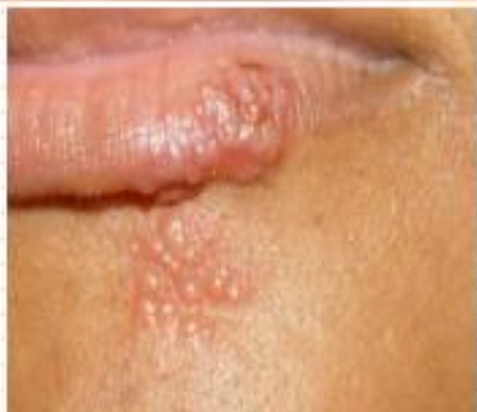

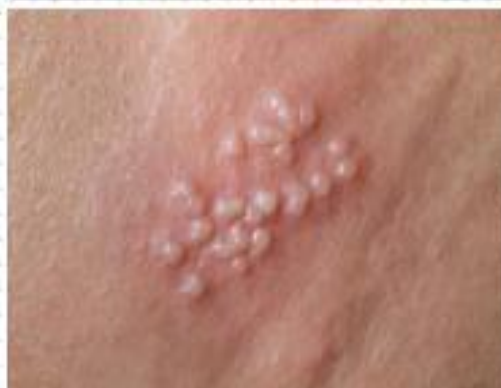

*Imagens ilustrativas

4. IMPETIGO



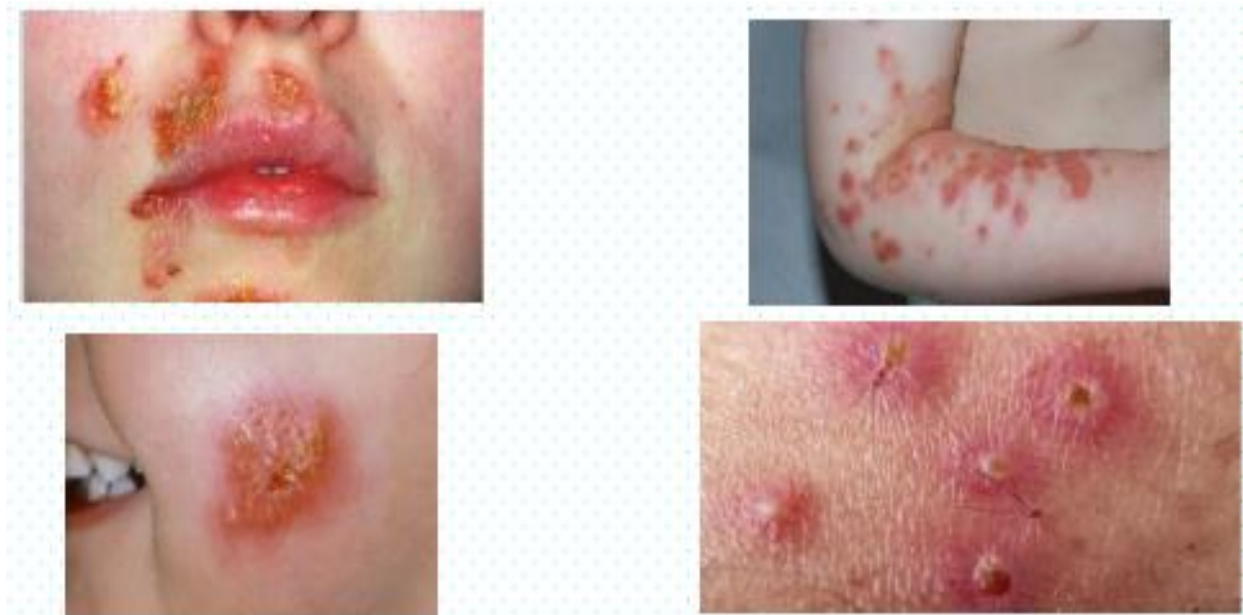

*Imagens ilustrativas

5. SÍFILIS PRIMÁRIA OU SECUNDÁRIA



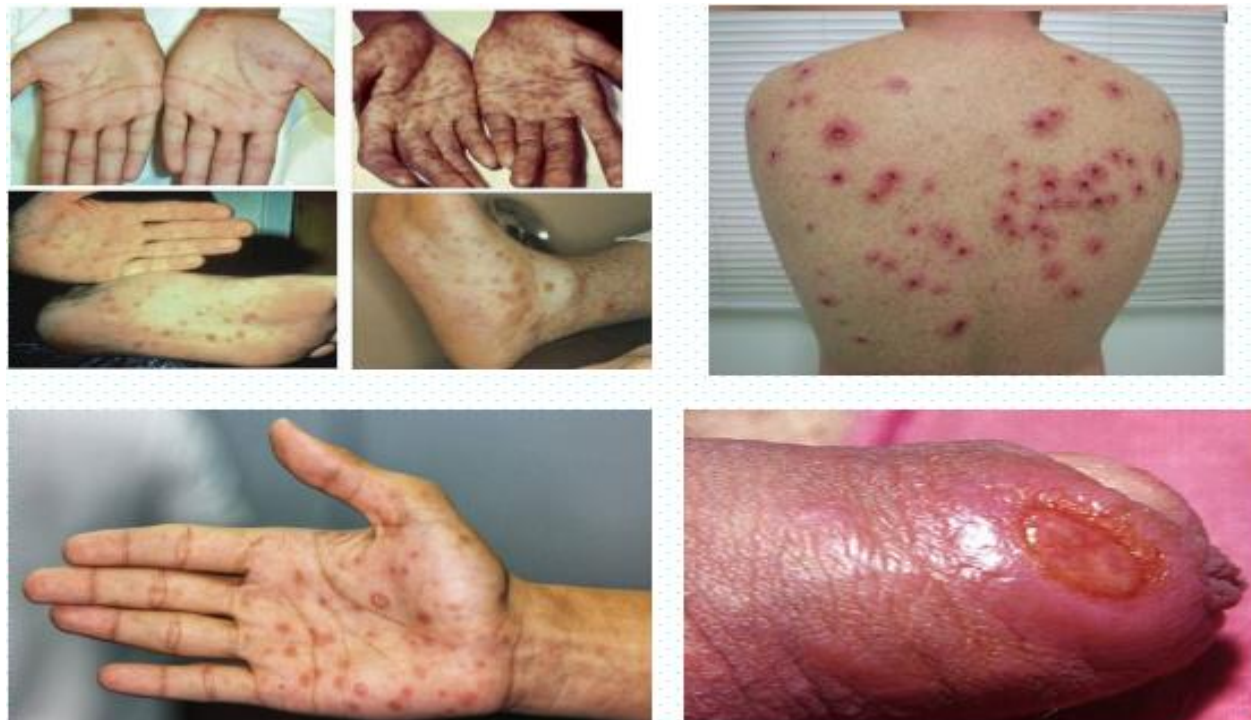

*Imagens ilustrativas

6. MOLUSCO CONTAGIOSO



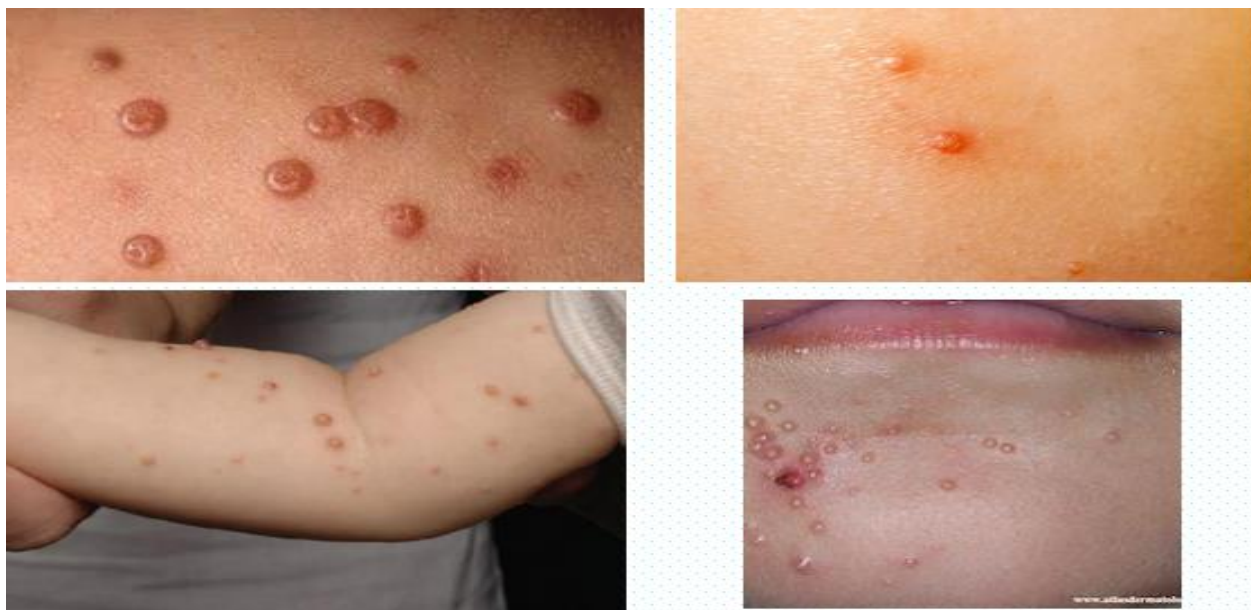

*Imagens ilustrativas

7. SÍNDROME MÃO PÉ BOCA (SMPB)



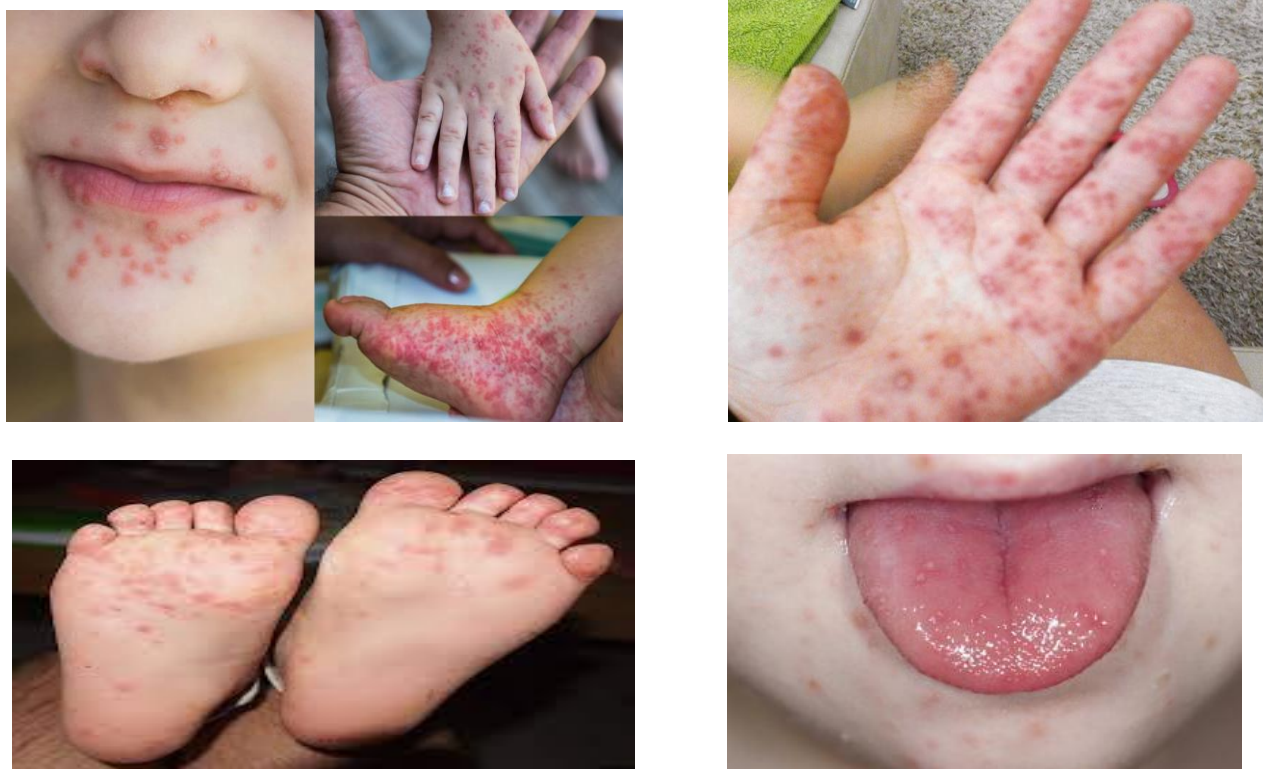

*Imagens ilustrativas

A ANAMNESE E O EXAME FÍSICO DO INDIVÍDUO SÃO FUNDAMENTAIS PARA ESTABELEECER AS HIPÓTESES DIAGNÓSTICAS E DIRECIONAR A INVESTIGAÇÃO LABORATORIAL NA SUSPEITA DE MONKEYPOX.

REFERÊNCIA:

CURITIBA. Secretaria Municipal de Saúde. Orientação aos profissionais atlas com imagens de diagnóstico diferenciais para monkeypox. Acesso em 04 de abril de 2023. Disponível em <<https://saude.curitiba.pr.gov.br/images/Monkeypox/ATLAS%20MONKEYPOX-%20V.3%2029-07-2022.pdf>>

Elaboração: Giselle Caetano Souza | Chefe do CIEVS; Giselle Pereira Martins de Souza, Flávio Toledo de Almeida, Alessandra Pereira Araújo Bastos, Keilla Symone Paraguassu Oliveira | Enfermeiros do CIEVS; Luzia dos Santos Oliveira | Apoiadora do CIEVS | MS | FIOTEC.

Revisão: Gislene Marques | Coordenadora da Vigilância Epidemiológica; Fabíola Luz | Diretora de Vigilância Epidemiológica e Ambiental.

Aprovação: Daniela Fabiana Ribeiro | Superintendente de Vigilância em Saúde